

Parfois c'est l'HTP

Parfois ce qui ressemble à un cheval... Pourrait être un zèbre



L'hypertension pulmonaire est un zèbre médical

Dépistage de l'hypertension artérielle pulmonaire dans les maladies du tissu conjonctif

Sclérodermie*



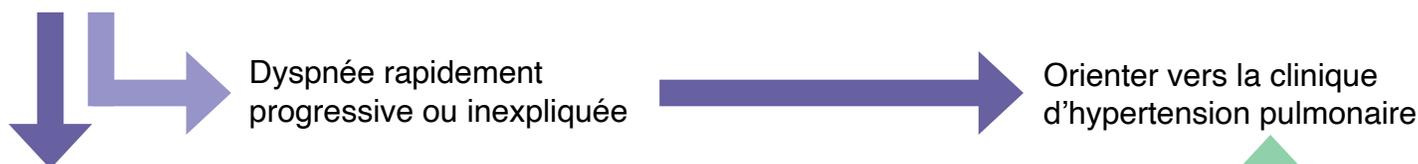

Examen de la fonction pulmonaire (EFP) tous les 1 à 2 ans (plus fréquent au début de la maladie)



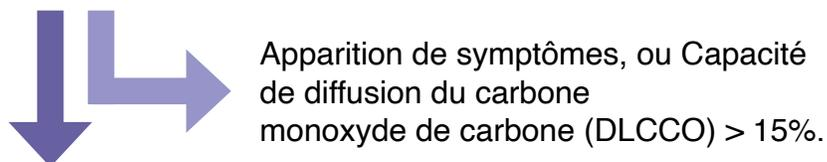

Dépistage annuel des hypertension artérielle pulmonaire (HTAP)



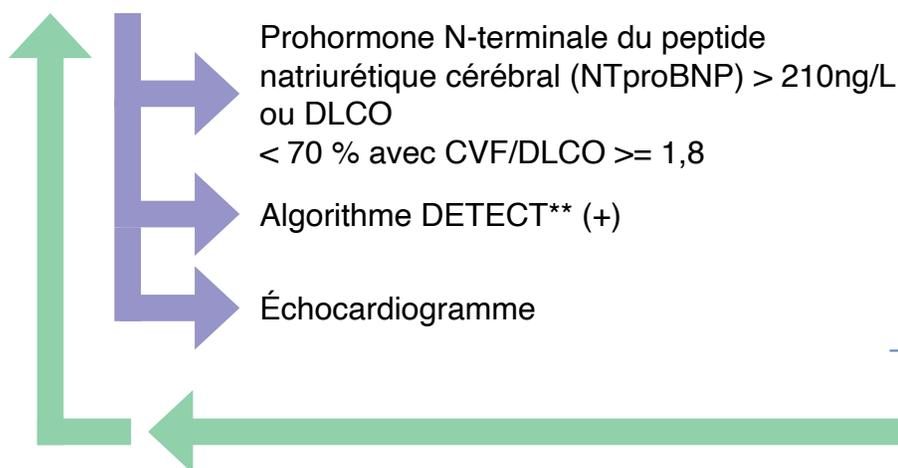

Obtenir l'écho

TRvmax > 2,8 ou tout signe secondaire HTP***

Normal

*Le dépistage doit également être envisagé dans les cas à haut risque de Lupus érythémateux disséminé (DLCO faible, RNP+) ou de chevauchement de CTDs.

**L'algorithme DETECT est disponible à l'adresse suivante : www.detectionofpah.com

***Les signes secondaires d'HTP à l'écho comprennent l'hypertrophie ou le dysfonctionnement du VR ou du RA, la dilatation de l'artère pulmonaire, l'aplatissement du septum interventriculaire ou l'élévation de la pression veineuse centrale estimée.